

# IMAGENES EN MEDICINA

Esta sección está diseñada como ejercicio para afinar el diagnóstico por imágenes. El lector, después de haber analizado las figuras y hacer un diagnóstico presuntivo, encontrará un recuadro con el diagnóstico definitivo. Cualquier duda que surja a ese respecto podrá enviarla por escrito a la dirección de la revista.

## Historia Clínica

Paciente de sexo femenino, de 35 años de edad, quien consulta por cuadro de siete días de evolución, caracterizado por ampollas dolorosas en la cavidad oral, que dificultan la alimentación. Refiere episodios similares, recurrentes, con remisiones parciales, desde hace seis meses, para los que ha recibido numerosos tratamientos tópicos y con antibióticos y aciclovir, sistémicos, sin presentar mejoría.

Antecedentes positivos: gineco-obstétricos: M: 12 años; C: 30 x 5; G2P2A0; Fecha último parto: 10 años; fecha última regla: 1 semana; planificación: DIU.

## Examen físico

Buen estado general; tensión arterial: 120/80 mm de Hg, FC: 64 x minuto; FR: 16 x minuto; peso: 53 kilos. Hallazgos: en mucosa oral se observan múltiples vesículas flácidas, de contenido seroso, y erosiones, que afectan principalmente los labios y la región ventral de la lengua. No se evidencian otras lesiones tegumentarias ni hay otros hallazgos positivos (**Figuras 1 y 2**).



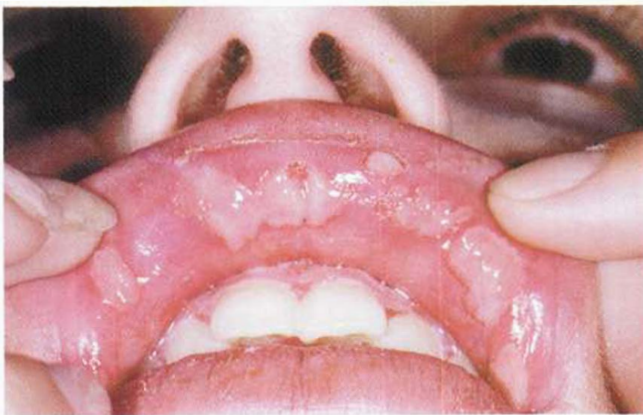

Figura 1



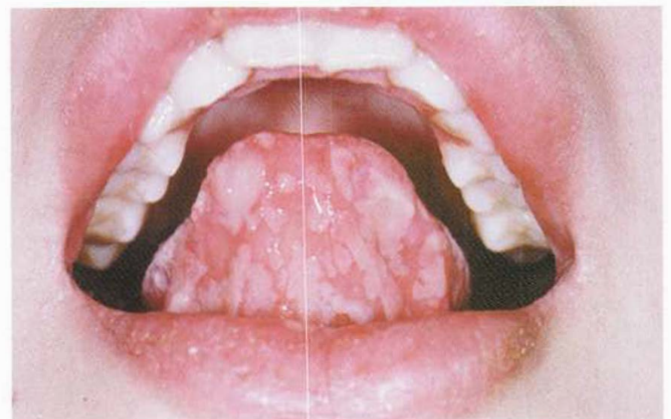

Figura 2

SU DIAGNÓSTICO ES: \_\_\_\_\_

## Diagnóstico

Pénfigo vulgar

### Discusión

El pénfigo vulgar es una enfermedad ampollosa autoinmune, adquirida y potencialmente mortal. Es más común en mujeres entre la cuarta y la quinta décadas. Las lesiones orales se presentan entre el 50% y el 70% de los pacientes, con frecuencia preceden a aquellas en otras localizaciones y pueden ser la única manifestación de la enfermedad. El pénfigo vulgar debe diferenciarse, principalmente, de otras enfermedades ampollosas autoinmunes, aftas, liquen rojo, eritema multiforme, herpes simple y eritema pigmentado fijo.



## DISPROQUILAB LTDA.

Vidriería para Laboratorio Nacional e Importada  
Papel Filtro • Porcelana • Balanzas • Productos Químicos • Reactivos  
( Merck • Carlo Erba • J.T. Baker • Fisher • Riedel de Haen • BBL • Difco )  
Equipos de Laboratorio  
Material Clínico • Materias primas  
ROPA DESECHABLE

BOGOTA: CARRERA 27A No. 4 - 60 TELS.: 247 0364 - 351 4841 TELEFAX: 277 2113  
BEEPER: 345 0255 COD. 12084 - CELULAR: 033 338 7951